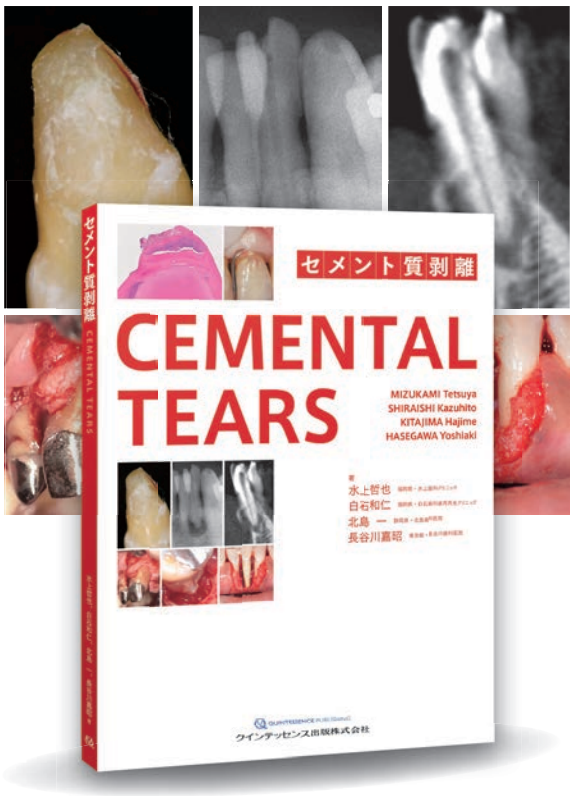


セメント質剥離

CEMENTAL TEARS

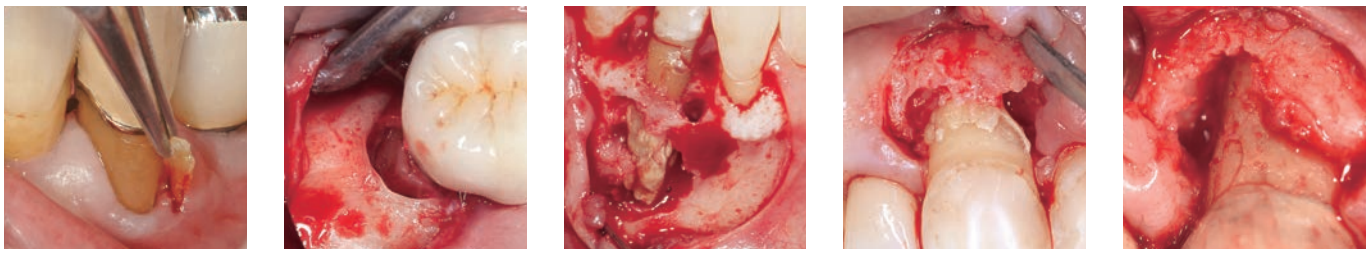
著
水上哲也　福岡県・水上歯科クリニック
白石和仁　福岡県・白石歯科歯周再生クリニック
北島　一　静岡県・北島歯科医院
長谷川嘉昭　東京都・長谷川歯科医院



セメント質剥離の診断と治療とは

歯周病や根尖病変のような骨吸収像を示すことから鑑別・治療方法を誤ってしまう今話題のセメント質剥離．内掘れ型や楔状の骨吸収像を示し，歯周治療・再生療法などの処置が必要になる．セメント質剥離の原因は？　好発部位・年齢・性別などは？　外部と交通せず感染していないはずなのに骨欠損が起こるのはなぜ？　他の病変との骨欠損形態の違いは？　セメント質剥離片は除去すべき？　歯根面はどうしたらよい？　治療の予後は？

- ☑ セメント質剥離の診断がわかる．
- ☑ セメント質剥離を歯頸部型，根中央部型，根尖部型，根分岐部型に分類し，部位ごとの対応がわかる．
- ☑ セメント質剥離の非外科治療，外科治療ができるように．



QUINTESSENCE PUBLISHING 日本
●サイズ:A4判変型　●176ページ　●定価13,200円（本体12,000円+税10%）
クインテッセンス出版株式会社
〒113-0033　東京都文京区本郷3丁目2番6号　クイントハウスビル
TEL. 03-5842-2272（営業）　FAX. 03-5800-7592　https://www.quint-j.co.jp　e-mail mb@quint-j.co.jp

CONTENTS

CHAPTER 1　セメント質剥離の臨床的特徴，診断　水上哲也

セメント質の特徴と CDJ
セメント質剥離の病態
セメント質剥離の原因
好発部位と，年齢などの臨床因子
臨床的特徴と症状
セメント質剥離と歯根吸収との鑑別
セメント質剥離と歯根破折との鑑別
セメント質剥離が進行した骨吸収像の典型例
根面病変の鑑別診断

CHAPTER 2　セメント質剥離の分類と，治療方針の選択　水上哲也

セメント質剥離の分類と対処法
セメント質剥離の領域（section）による分類
領域による分類①　歯頸部型（cervical type）
領域による分類②　歯根中央部型（middle root type）
領域による分類③　根尖部型（root end type）
領域による分類④　根分岐部型（furcation type）
セメント質剥離の複雑さ（complexity）による分類
セメント質剥離の誘発因子（precipitating factor）による分類
セメント質剥離の治療選択
経過観察を選択する場合
セメント質剥離に対する積極的な治療介入
非外科処置による対応
外科処置による対応
セメント質剥離片の除去の是非
セメント質剥離の治療後の予後は？

CHAPTER 3　非外科的治療

section 1　セメント質剥離の非外科的治療　北島　一

セメント質剥離の非外科的治療とは
非外科的治療の適応

section 2　歯頸部型セメント質剥離に対する非外科的治療例　長谷川嘉昭

CHAPTER 4　外科的治療――歯周組織再生療法を中心に　北島　一

治療成績に影響を及ぼす因子の統計学的検討
術前処置
外科的介入の適応と，術式選択①
歯頸部型で骨欠損深さが3mm 以上，または，歯根中央部～根尖部型の骨欠損
外科的介入の適応と，術式選択②
根尖部型セメント質剥離で，根尖病変をともなう症例
外科的介入の適応と，術式選択③　破折片へのアクセスが困難な場合
セメント質剥離に対する歯周組織再生療法の効果・再現性
EMD と FGF-2の作用機序とセメント質剥離への臨床応用

CASE 1　前歯部の限局した骨欠損に対する低侵襲アプローチ
CASE 2　根尖部病変に対する類側アプローチ
【診断困難症例 参考 CASE 1】外科的介入によって歯根破折と診断された症例
CASE 3　最後方臼歯遠心部への外科的アクセス
CASE 4　noncontained な骨欠損に対する歯周組織再生療法
CASE 5　前歯部審美領域における類側・舌側からのアプローチ
CASE 6　広範な骨欠損における唇側 single- flap approach による
舌側デブライドメント
CASE 7　歯髄温存下の歯根切除（vital root resection）による根分岐部病変へのアクセス

CHAPTER 5　病態と臨床条件に応じた治療戦術

section 1　広範囲におよぶセメント質剥離に対する意図的再植　長谷川嘉昭

意図的再植術の選択
意図的再植術の適応
意図的再植術の具体的な手法
意図的再植術の術前説明
再植の成功と，残存歯根膜の面積
CASE　広範な骨欠損に対する180°回転意図的再植術による歯根膜再配置

section 2　審美部位のセメント質剥離に対する歯周組織再生療法
――歯肉退縮を回避するための術式上の工夫　白石和仁

セメント質剥離の再生療法後の歯肉退縮と歯間乳頭の減少や喪失
歯肉退縮を防ぐための工夫① entire papilla preservation technique（EPPT）
歯肉退縮を防ぐための工夫②　骨膜グラフト
血液供給路を考慮した切開・剥離 1
歯肉退縮を防ぐための工夫③　M-MIST の room の応用
―apical horizontal incision with periosteum graft wall technique（AIPG）
血液供給路を考慮した切開・剥離 2
apical horizontal incision with periosteum graft（AIPG）wall technique

section 3　根尖部におよぶセメント質剥離に対する歯根端切除術の準用
水上哲也，長谷川嘉昭，白石和仁

根尖病変に対する歯根端切除術
セメント質剥離に対する歯根端切除術の準用
CASE 1　歯根端切除を行った症例
CASE 2　歯根端切除を行わなかった症例
CASE 3　根尖部のセメント質剥離に EPPT を用いて歯根端切除術を行った症例

CHAPTER 6　セメント質剥離治療後の再発から学ぶこと
――長期経過と再介入が示す臨床的示唆　北島　一

セメント質剥離の治療後の経過
予後不良，または炎症が再発する理由
CASE 1　セメント質剥離に対する歯周組織再生療法後に
再発した予後不良症例 ①
CASE 2　セメント質剥離に対する歯周組織再生療法後に
再発した予後不良症例 ②

きりとり線

注文書　**セメント質剥離**

モリタ商品コード:208041113　　＿＿＿＿冊注文します。

●お名前　　●貴院名	●ご指定歯科商店
●ご住所（〒　　）	
●TEL　　●FAX	支店･営業所

※ご記入いただいた個人情報は、弊社の新刊案内、講演会等の案内に利用させていただきます。
※ご指定歯科商店がない場合は送料をいただき、代金引換宅配便でお送り致します。

2026−10