

# テラーメイド型 MI審美歯科治療

ホワイトニング・レジン浸潤法 (Icon)・CR修復の実践と応用

著 高木 仲人 (東京都・門前仲町高木歯科)

監修 島田 康史 (東京科学大学 大学院医歯学総合研究科 う蝕制御学分野 教授)

結婚式までに  
歯を綺麗に  
したい

前歯の隙間を  
治したい

以前、  
ホワイトニングを  
した歯の色が  
後戻りした

前歯の変色が  
気になる

前歯の  
白いシミ、  
茶色い斑点が  
気になる

転倒して欠けて  
しまった歯を  
削らずに治したい



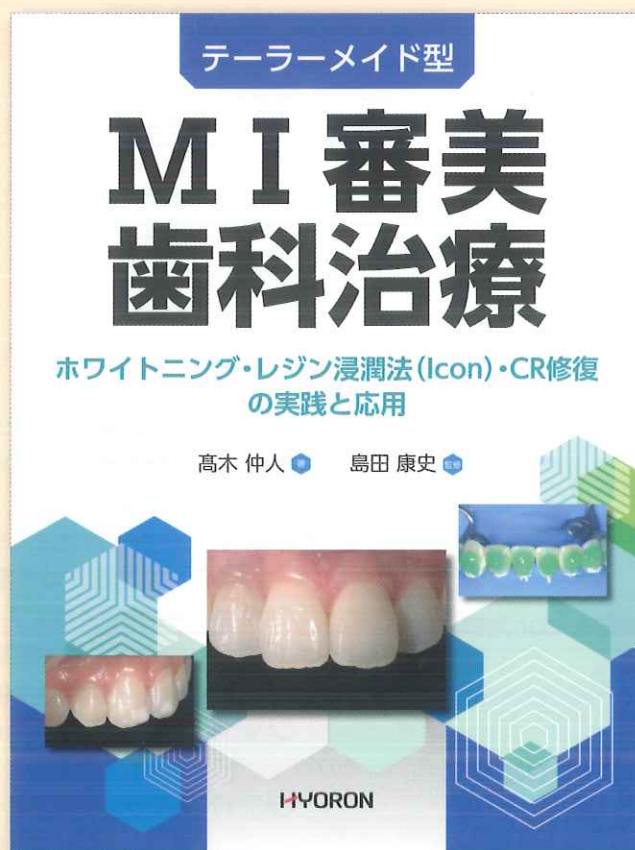

- 患者さんの審美的な要望や歯の状態はそれぞれ異なります。1つのホワイトニングだけでは審美性の獲得が難しいケースに対しても、各種のホワイトニングを組み合わせたり、Iconやコンポジットレ진을併用することで高い患者満足度を得ることが可能になります。
- 本書では、さまざまな患者ニーズに応え、1人ひとりに合った(=テラーメイド型)低侵襲な審美歯科治療を行うために必要な知識とテクニック、診査・診断のポイント、使用する材料や器具の特徴などについて、豊富な症例を通して解説しています。
- 特にホワイトスポット病変を改善するためのIconによる低粘性レジン浸潤法を詳細に解説した、本邦初の書！

A4変判・152頁・オールカラー・定価13,200円(税込)

株式会社 **ヒョーロン**・パブリッシャーズ

〒162-0041 東京都新宿区早稲田鶴巻町531-5 OKADOビル  
Tel.03-6709-6771 Fax.03-6709-6774  
<https://www.hyoron.co.jp>

# テラーメイド型 MI 審美歯科治療

——ホワイトニング・レジン浸潤法 (Icon)・CR修復の実践と応用

## 内 容 紹 介

### I 章 テラーメイドの審美歯科治療を 実践するための基本とテクニック

#### 1 ホワイトニングの基本とテクニック

- I. ホワイトニングの歴史
- II. ホワイトニングのメカニズム
- III. 歯の着色の原因
- IV. ホワイトニングの方法
- V. ホワイトニングが歯に及ぼす影響
- VI. ホワイトニングによる知覚過敏の予防・対処

#### 2 ホワイトスポット病変・ブラウンスポット病変の 原因と対応

- I. ホワイトスポット病変・ブラウンスポット病変の  
原因
- II. ホワイトスポット病変の診査
- III. ホワイトスポット病変の治療法

#### 3 ホワイトスポット病変の治療で押さえておきたい ポイント

- I. ホワイトスポット病変の原理とIcon治療
- II. Icon治療を行う前の注意事項
- III. Icon治療の耐久性について

#### 4 コンポジットレジン修復の基本とテクニック

- I. 接着システムの変遷
- II. 接着操作, 接着材の取り扱い
- III. CR修復を成功させるために

### II 章 テラーメイドの審美歯科治療の実際

- CASE 1 ホームホワイトニング症例①
- CASE 2 ホームホワイトニング症例②
- CASE 3 ウォーキングブリーチとホームホワイトニングを併用  
した失活歯への対応
- CASE 4 ウォーキングブリーチとホームホワイトニング, CRを  
併用した失活歯への対応

- CASE 5 ホームホワイトニングとセラミッククラウンによる  
失活歯への対応①
- CASE 6 ホームホワイトニングとセラミッククラウンによる  
失活歯への対応②
- CASE 7 ホームホワイトニングとCR修復を併用した正中離開  
への対応
- CASE 8 オパールエッセンスGoを用いたタッチアップ症例
- CASE 9 オパールエッセンスGoとオパールエッセンスBOOST  
を併用し, エナメルマイクロアブレーションを  
行った症例
- CASE 10 オパールエッセンスGo単独でホームホワイトニング  
を行った症例
- CASE 11 オールセラミッククラウンとティオンホームウィズを  
併用した症例
- CASE 12 ホワイトニングとCR修復によるホワイトスポット治  
療への対応
- CASE 13 Iconを使用したホワイトスポット治療症例
- CASE 14 Iconを用いた未成年者のホワイトスポット病変の非切  
削治療例
- CASE 15 失活歯の変色とホワイトスポットに対するホワイトニ  
ングとIcon の併用症例
- CASE 16 歯列矯正後のホワイトスポット病変に対するIconと  
CR修復の併用症例
- CASE 17 Icon とCR修復を併用した症例
- CASE 18 深度の深いホワイトスポット病変にIconとCR充填を  
併用した症例
- CASE 19 軽度ブラウンスポット病変にオパールエッセンスGO  
でタッチアップを行った症例
- CASE 20 ブラウンスポット病変にホーム・オフィスホワイトニ  
ング, Iconを併用して対応した症例
- CASE 21 歯の外傷による歯冠破折をMIDコンセプトに基づいた  
CR修復で治療した症例
- CASE 22 クリアインデックスを使用した次世代CR修復
- CASE 23 クリアインデックスとショートグラスファイバー配合  
CRを使用したダイレクトCRブリッジ

動画で学ぶIcon治療

My Favorite Materials & Tools

Column CR充填のテクニック / 学会・学術大会について /  
象牙質接着の歴史, ほか